Diagnostic de l'érythème



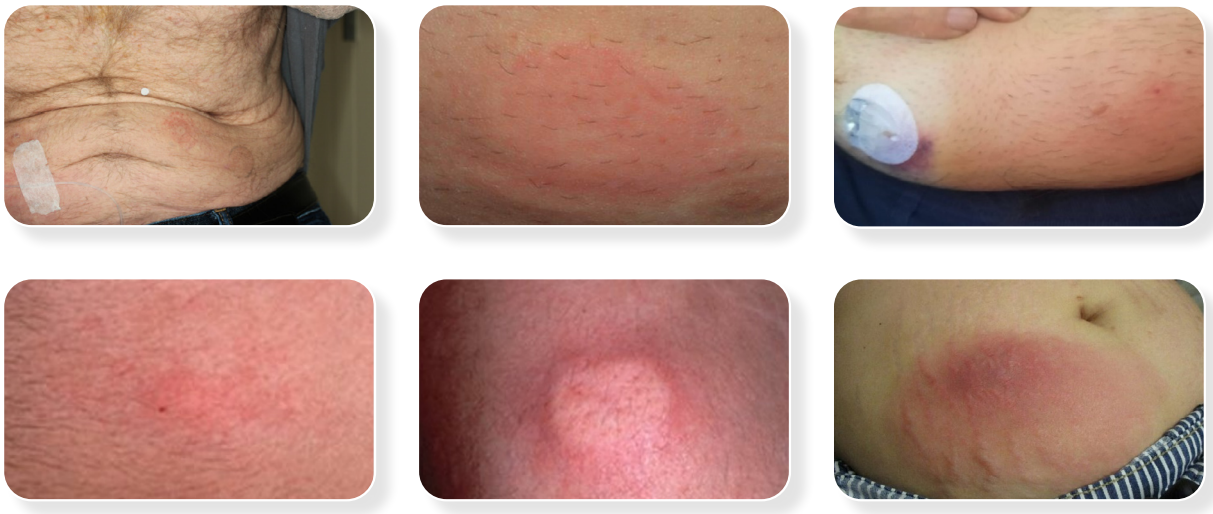
Vidéo d'avis d'expert. Cliquez ici.
Lynne H. Robertson, Dermatologue

Caractéristiques

- **Rougeur de la peau**. Se produit lorsque les capillaires sanguins situés près de la surface de la peau sont congestionnés ou dilatés[1].
- Peut varier du rose au rouge foncé ou au violacé.
- Devient généralement plus blanche lorsqu'une pression est exercée.
- Souvent associée à une inflammation de la peau, mais peut aussi survenir en l'absence d'inflammation.

Causes/étiologie

- L'érythème peut être causé par un grand nombre d'événements déclencheurs ou d'affections sous-jacentes, notamment des infections et des maladies de la peau[1,2].
- Chez les patients utilisant une pompe à perfusion sous-cutanée de foslévodopa/foscarbidopa, l'érythème peut être lié au cathéter ou à l'adhésif utilisé dans le dispositif[3].
- L'érythème peut aussi être causé par une réaction inflammatoire au médicament administré par perfusion.



1. Yang Y, Wu X, Liu W. Scar Symptom: Erythema and Thickness. 8 déc. 2020. Dans : Téot L, Mustoe TA, Middelkoop E, Gauglitz GG, éditeurs. Textbook on Scar Management: State of the Art Management and Emerging Technologies [Internet]. Cham (CH): Springer; 2020. Chapitre 11. PMID: 36351101; 2. Mosby. Mosby's Medical Dictionary. 11e éd. St. Louis, MO: Elsevier; 2021. ISBN-13: 978-0-323-63915-6; 3. Cichoń M, Trzeciak M, Sokołowska-Wojdyło M, Nowicki RJ. Contact Dermatitis to Diabetes Medical Devices. *Int J Mol Sci*. 2023;24(13):10697.